

Nombre del Prestador :	ROBLES MEDRANDA CARLOS ANTONIO
Seguro	INSTITUTO ECUATORIANO DE SEGURIDAD SOCIAL
Nombre del Paciente	GARCES CABRERA JUNE AMERICA
Cedula de identidad	0904248697
Historia Clínica	48697
Fecha de Ingreso	2025-10-24
Fecha de Egreso	2025-10-24
Procedimiento	ECOENDOSCOPIA+PUNCION-BIOPSIA
Diagnostico	(D136) TUMOR BENIGNO DEL PANCREAS
PLANILLA DE CARGOS DEL PROVEEDOR(CONSULTA EXTERNA, HOSPITALIZACION Y EMERGENCIA)	

HONORARIOS MEDICOS								
Fecha	Codigo	Descripcion	Cantidad	Valor Unitario	Subtotal	10%	Iva	Total
2025-10-24	43242	ENDOSCOPIA GASTROINTESTINAL ALTA PARA DIAGNOSTICO; INCLUYE ESOFAGO, ESTOMAGO Y DUODENO Y/O YEYUNO SEGUN EL CASO, CON BIOPSIA (S)/ASPIRACION POR AGUJA FINA TRANS O INTRAMURAL CON GUIA ECOENDOSCOPICA, (INCLUYE ECOENDOSCOPIA LIMITADA AL ESOFAGO, ESTOMAGO Y DUODENO Y/O YEYUNO SI ES APROPIADO).	1	\$144,27	\$144,27	\$0,00	\$0,0000	\$144,27
2025-10-24	43242	ENDOSCOPIA GASTROINTESTINAL ALTA PARA DIAGNOSTICO; INCLUYE ESOFAGO, ESTOMAGO Y DUODENO Y/O YEYUNO SEGUN EL CASO, CON BIOPSIA (S)/ASPIRACION POR AGUJA FINA TRANS O INTRAMURAL CON GUIA ECOENDOSCOPICA, (INCLUYE ECOENDOSCOPIA LIMITADA AL ESOFAGO, ESTOMAGO Y DUODENO Y/O YEYUNO SI ES APROPIADO).	1	\$60,60	\$60,60	\$0,00	\$0,0000	\$60,60
2025-10-24	43242	TIEMPO DE ANESTESIA	4	\$12,12	\$48,48	\$0,00	\$0,0000	\$48,48
Total			HONORARIOS MEDICOS					\$253,35

MEDICINAS - VALOR AL ORIGEN								
Fecha	Codigo	Descripcion	Cantidad	Valor Unitario	Subtotal	10%	Iva	Total
2025-10-24		SEVOFLURANO INHALACION. SOLUCION PARA INHALACION 1 MG/ML. PRESENT. 250ML	49	\$0,86	\$42,14	\$0,00	\$0,0000	\$42,14
2025-10-24		LACTATO RINGER LIQUIDO PARENTERAL PARA INFUSION ND 1000 ML. PRESENT. 1000 ML (1000ML)	1	\$1,93	\$1,93	\$0,00	\$0,0000	\$1,93
2025-10-24		PROPOFOL LIQUIDO PARENTERAL EMULSION INYECTABLE 10 MG / ML AMPOLLA/FRASCO. PRESENT. 200MG/20 ML	30	\$1,04	\$31,20	\$0,00	\$0,0000	\$31,20
2025-10-24		ROCURONIO, BROMURO LIQUIDO PARENTERAL SOLUCION INYECTABLE 10 MG/ML PRESENT 50MG/5ML	1	\$10,29	\$10,29	\$0,00	\$0,0000	\$10,29
2025-10-24		LIDOCAINA (SIN EPINEFRINA) LIQUIDO PARENTERAL SOLUCION INYECTABLE 2% PRESENT. 10 ML	1	\$1,32	\$1,32	\$0,00	\$0,0000	\$1,32
2025-10-24		BUTIL ESCOPOLAMINA (N-BUTILBROMURO DE HIOSCINA) - LIQUIDO PARENTERAL SOLUCION INYECTABLE 20MG / ML PRESENT.20MG	1	\$1,27	\$1,27	\$0,00	\$0,0000	\$1,27
2025-10-24		ONDANSETRON LIQUIDO PARENTERAL SOLUCION INYECTABLE 8MG PRESENT.8MG/4ML	1	\$3,02	\$3,02	\$0,00	\$0,0000	\$3,02
2025-10-24		FENTANILO LIQUIDO PARENTERAL SOLUCION INYECTABLE 0,05MG/10ML	1	\$0,25	\$0,25	\$0,00	\$0,0000	\$0,25
2025-10-24		DEXAMETASONA LIQUIDO PARENTERAL SOLUCION INYECTABLE 4 MG / ML PRESNT. 4MG/ML	2	\$0,34	\$0,68	\$0,00	\$0,0000	\$0,68
2025-10-24		CEFTRIAXONA SOLIDO PARENTERAL POLVO PARA INYECCION 1G PRESENT. 1GR	1	\$7,63	\$7,63	\$0,00	\$0,0000	\$7,63
2025-10-24		ATROPINA LIQUIDO PARENTERAL SOLUCION INYECTABLE 1 MG - ML PRESNT. 1ML	1	\$0,45	\$0,45	\$0,00	\$0,0000	\$0,45
2025-10-24		NEOSTIGMINA LIQUIDO PARENTERAL SOLUCION INYECTABLE 0,5 MG / ML PRESENT 0,5 MG /1ML	4	\$0,64	\$2,56	\$0,00	\$0,0000	\$2,56
2025-10-24		KETOROLACO LIQUIDO PARENTERAL SOLUCION INYECTABLE 30 MG / ML PRESENT. 30 MG	2	\$2,15	\$4,30	\$0,00	\$0,0000	\$4,30
2025-10-24		OMEPRAZOL SOLIDO PARENTERAL 40 MG	1	\$5,46	\$5,46	\$0,00	\$0,0000	\$5,46
Total			MEDICINAS - VALOR AL ORIGEN					\$112,50

INSUMOS - VALOR AL ORIGEN								
Fecha	Codigo	Descripcion	Cantidad	Valor Unitario	Subtotal	10%	Iva	Total
2025-10-24		OXIGENO LITROS MINUTO	300	\$0,01	\$3,00	\$0,00	\$0,0000	\$3,00
2025-10-24		CAP REVEAL 12.4 MM DESCARTABLE	1	\$20,00	\$22,00	\$2,00	\$3,3000	\$25,30
2025-10-24		EXPECT SLIMLINE 22G AGUJA DESCARTABLE	1	\$415,00	\$456,50	\$41,50	\$68,4750	\$524,98
2025-10-24		MICRO PINZA P T DEMUESTRA DE BIOP DESCARTABLE	1	\$550,00	\$605,00	\$55,00	\$90,7500	\$695,75
2025-10-24		KIT-CIRCUITO DE ANESTESIA DESCARTABLE	1	\$13,00	\$14,30	\$1,30	\$2,1450	\$16,45
2025-10-24		ELECTRODOS 3M DESCARTABLE	3	\$0,28	\$0,93	\$0,08	\$0,1395	\$1,07
2025-10-24		BOLSA DE SUCCION DESCARTABLE	1	\$4,50	\$4,95	\$0,45	\$0,7425	\$5,69
2025-10-24		EQUIPO VENOCCLISIS DESCARTABLE	1	\$0,29	\$0,32	\$0,03	\$0,0480	\$0,37
2025-10-24		CATETER N°20 DESCARTABLE	1	\$0,75	\$0,83	\$0,08	\$0,1245	\$0,95
2025-10-24		MANGUERA DE SUCCION N°14 DESCARTABLE	1	\$2,75	\$3,03	\$0,28	\$0,4545	\$3,48
2025-10-24		JERINGAS DE 10 ML DESCARTABLE	2	\$0,11	\$0,24	\$0,02	\$0,0360	\$0,28
2025-10-24		JERINGAS DE 20 ML DESCARTABLE	2	\$0,18	\$0,40	\$0,04	\$0,0600	\$0,46
2025-10-24		Bite Block Adulto DESCARTABLE	1	\$8,00	\$8,80	\$0,80	\$1,3200	\$10,12
2025-10-24		SONDA DE SUCCION N°14 DESCARTABLE	1	\$0,90	\$0,99	\$0,09	\$0,1485	\$1,14
2025-10-24		BATA PACIENTE DESCARTABLE	1	\$1,20	\$1,32	\$0,12	\$0,1980	\$1,52
2025-10-24		BATA QUIRURGICA M DESCARTABLE	3	\$1,30	\$4,29	\$0,39	\$0,6435	\$4,93
2025-10-24		GORRO QUIRURGICOS DESCARTABLE	4	\$0,02	\$0,08	\$0,01	\$0,0120	\$0,09
2025-10-24		MASCARILLA QUIRURGICAS DESCARTABLE	4	\$0,02	\$0,08	\$0,01	\$0,0120	\$0,09
2025-10-24		ZAPATONES DESCARTABLE	8	\$0,20	\$1,76	\$0,16	\$0,2640	\$2,02
2025-10-24		GUANTES MANEJO M-S DESCARTABLE	6	\$0,07	\$0,48	\$0,04	\$0,0720	\$0,55
2025-10-24		TEGADERM APOSITO DE FIJACION DESCARTABLE	1	\$0,70	\$0,77	\$0,07	\$0,1155	\$0,89
2025-10-24		LLAVE DE 3 VIAS CON EXTENCION DESCARTABLE	1	\$0,30	\$0,33	\$0,03	\$0,0495	\$0,38
2025-10-24		TUBO ENDOTRAQUEAL 7.0MM DESCARTABLE	1	\$1,85	\$2,04	\$0,19	\$0,3060	\$2,35
Total			INSUMOS - VALOR AL ORIGEN					\$1 301,86

LABORATORIO								
Fecha	Codigo	Descripcion	Cantidad	Valor Unitario	Subtotal	10%	Iva	Total
2025-10-24	280017	OTROS DE MEDIANA COMPLEJIDAD	2	\$35,96	\$71,92	\$0,00	\$0,0000	\$71,92
Total			LABORATORIO					\$71,92

IMAGEN(*)								
Fecha	Codigo	Descripcion	Cantidad	Valor Unitario	Subtotal	10%	Iva	Total
Total			IMAGEN(*)					\$0,00

SERVICIOS INSTITUCIONALES								
Fecha	Codigo	Descripcion	Cantidad	Valor Unitario	Subtotal	10%	Iva	Total

SERVICIOS INSTITUCIONALES								
2025-10-24	395162	DERECHOS DE SALA INST. SEGUNDO NIVEL	1	\$46,90	\$46,90	\$0,00	\$0,0000	\$46,90
2025-10-24	395272	SALA DE RECUPERACION. INSTITUCIONES SEGUNDO NIVEL	1	\$26,80	\$26,80	\$0,00	\$0,0000	\$26,80
			Total	SERVICIOS INSTITUCIONALES				\$73,70
EQUIPOS ESPECIALES								
Fecha	Codigo	Descripcion	Cantidad	Valor Unitario	Subtotal	10%	Iva	Total
			Total	EQUIPOS ESPECIALES				\$0,00
TOTAL LIQUIDACION								\$1 813,33

.....
DRA. AURA EDITH ZAMBRANO PAREDES
C.I. 0926862152
JEFE DE CONVENIOS PÚBLICOS
DR. CARLOS ANTONIO ROBLES MEDRANDA
PRESTADOR EXTERNO

CSP-3421-2024.

Guayaquil, 29 de Abril del 2024.

MAGISTER

CARLOS XAVIER TORRES CABANILLA.

Coordinador Provincial del Seguro de Salud Individual y Familiar - Guayas

Presente. –

De mis consideraciones:

Solicitamos autorización para el tratamiento integral del paciente **GARCES CABRERA JUNE AMERICA CC: 0904248697** afiliado **ACTIVO** de 73 años quien recibió atención el 24 DE ABRIL del presente año en el área de gastroenterología.

Por tal razón solicito a usted sírvase autorizar los procedimientos de:

*** TEST DE REFLUJO ÁCIDO GASTROESOFÁGICO, CON COLOCACIÓN DE CATÉTER NASAL PARA MEDICIÓN DE PH, GRABACIÓN, ANÁLISIS E INTERPRETACIÓN (COD.TARIF 91034)**

*** TEST DE TEST DE FUNCIÓN ESOFÁGICA, TEST DE REFLUJO GASTROESOFÁGICO CON COLOCACIÓN DE CATÉTER NASAL DE IMPEDANCIA, GRABACIÓN, ANÁLISIS E INTERPRETACIÓN. (COD.TARIF 91037)**

*** ESTUDIO DE MOTILIDAD ESOFÁGICA. (MANOMETRÍA ESOFÁGICA) (COD.TARIF 91010)** para beneficio del afiliado.

Por la atención que preste a la presente.

Atentamente,

Econ. Gonzalo Caicedo L.
GERENTE GENERAL
GASTROCLINICA S.A.

Econ. Edison Gonzalo Caicedo Loo

C.I 1309098851

GERENTE GENERAL

GASTROCLINICA S.A

Agendamientos



04 2 109180

098 663 7750



callcenter1@ieced.ec

Búscanos como IECED



Google Maps

Guayaquil al lado del Omni Hospital, Av. Abel R. Castillo S/N
y Av Juan Tanca Marengo, Torre Médica I mezzanine 3 y
Torre Médica II 4to piso consultorio 405- 406

Descarga tu APP desde:



www.ieced.com.ec



A. DATOS DEL ESTABLECIMIENTO DE ORIGEN Y USUARIO / PACIENTE														
INSTITUCIÓN DEL SISTEMA		UNICÓDIGO	ESTABLECIMIENTO DE SALUD		TIPOLOGIA	NÚMERO DE HISTORIA CLÍNICA ÚNICA		NÚMERO DE ARCHIVO						
IESS		42645	GASTROCLÍNICA S.A.			0904248697		1						
PRIMER APELLIDO		SEGUNDO APELLIDO		PRIMER NOMBRE		SEGUNDO NOMBRE		SEXO	FECHA NACIMIENTO	EDAD	CONDICIÓN EDAD (MARCAR)			
GARCES		CABRERA		JUNE		AMERICA		F	4/12/1950	73	H	D	M	A
No. TELÉFONO (CELULAR O CONVENCIONAL)				REFERENCIA		DERIVACIÓN								
						X								
LUGAR DE RESIDENCIA ACTUAL				1. Accesibilidad geográfica.		MOTIVO								
				2. Falta de espacio físico.										
				3. Falta de equipamiento.										
				4. Equipos en mal estado.										
				5. Problemas de infraestructura.										
PROVINCIA	CANTÓN		PARROQUIA											
GUAYAS	GUAYAQUIL													

B. DATOS DEL ESTABLECIMIENTO AL QUE SE REFIERE - DERIVA							
INSTITUCIÓN DEL SISTEMA		ESTABLECIMIENTO DE SALUD		SERVICIO		ESPECIALIDAD	
IESS		GASTROCLÍNICA S.A.		GASTROENTEROLOGÍA		GASTROENTEROLOGÍA	

C. RESUMEN DEL CUADRO CLÍNICO
PACIENTE DE SEXO FEMENINO DE 73 AÑOS DE EDAD. REFIERE CUADRO CLINICO DE 6 MESES DE EVOLUCION CARACTERIZADO POR DOLOR URENTE EN REGION DE EPIGASTRIO DE MODERADA INTENSIDAD, MAS REFLUJO DESPUES DE LAS COMIDAS SIN MEJORIA CON ANTIACIDOS, SE LEVANTA CON NAUSEAS Y SENSACION DE BOCA AMARGA, DIFICULTAD PARA LA INGESTA DE ALIMENTOS SOLIDOS Y HACE 2 MESES DISFAGIA ALOS ALIMENTOS BLANDOS Y SENSACION DE ATASCAMIENTO. REQUIERE ATENCION DE TERCER NIVEL. SE REQUIERE: TEST DE REFLUJO ÁCIDO GASTROESOFÁGICO, CON COLOCACIÓN DE CATÉTER NASAL PARA MEDICIÓN DE PH, GRABACIÓN, ANÁLISIS E INTERPRETACIÓN (COD.TARIF 91034) / TEST DE TEST DE FUNCIÓN ESOFÁGICA, TEST DE REFLUJO GASTROESOFÁGICO CON COLOCACIÓN DE CATÉTER NASAL DE IMPEDANCIA, GRABACIÓN, ANÁLISIS E INTERPRETACIÓN. (COD.TARIF 91037) / ESTUDIO DE MOTILIDAD ESOFÁGICA. (MANOMETRÍA ESOFÁGICA) (COD.TARIF 91010)

D. HALLAZGOS RELEVANTES DE EXÁMENES Y PROCEDIMIENTOS DIAGNÓSTICOS

E. DIAGNÓSTICO							
PRE= PRESUNTIVO DEF= DEFINITIVO	CIE	PRE	DEF		CIE	PRE	DEF
1. ENFERMEDAD DEL REFLUJO GASTROESOFAGICO SIN ESOFAGITIS	K219		X	4.			
2. OTRAS ENFERMEADES ESPECIFICADAS DEL ESOFAGO	K228		X	5.			
3.				6.			

F. DATOS DEL PROFESIONAL RESPONSABLE				
FECHA (aaaa-mm-dd)	HORA (hh:mm)	PRIMER NOMBRE	PRIMER APELLIDO	SEGUNDO APELLIDO
24/4/2024		JUAN	ALCIVAR	VASQUEZ
NÚMERO DE DOCUMENTO DE IDENTIFICACIÓN		FIRMA		
1306579234				
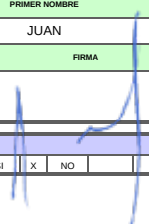

Dr. Juan M. Alcivar Vasquez GASTROENTERÓLOGO No. SENESCYT: 1028-10-1007840 7244646 PRESTADOR EXTERNO GASTROCLÍNICA S.A.				

G. EVALUACIÓN DE LA REFERENCIA / DERIVACIÓN									
REFERENCIA JUSTIFICADA	SI	X	NO		DERIVACIÓN JUSTIFICADA	SI	X	NO	
CONTRAREFERENCIA					REFERENCIA INVERSA				

A. DATOS DEL ESTABLECIMIENTO QUE CONTRAREFIERE O REALIZA LA REFERENCIA INVERSA					
INSTITUCIÓN DEL SISTEMA		UNICÓDIGO	ESTABLECIMIENTO DE SALUD		TIPOLOGIA

B. DATOS DEL ESTABLECIMIENTO AL CUAL SE CONTRAREFIERE O SE REALIZA REFERENCIA INVERSA			
INSTITUCIÓN DEL SISTEMA		ESTABLECIMIENTO DE SALUD	DISTRITO

C. RESUMEN DEL CUADRO CLÍNICO

D. HALLAZGOS RELEVANTES DE EXÁMENES Y PROCEDIMIENTOS DIAGNÓSTICOS

E. TRATAMIENTOS Y PROCEDIMIENTOS TERAPÉUTICOS REALIZADOS

F. DIAGNÓSTICO							
PRE= PRESUNTIVO DEF= DEFINITIVO	CIE	PRE	DEF		CIE	PRE	DEF
1.				4.			
2.				5.			
3.				6.			

G. TRATAMIENTO RECOMENDADO A SEGUIR EN ESTABLECIMIENTO DE SALUD AL QUE SE CONTRAREFIERE

H. DATOS DEL PROFESIONAL RESPONSABLE				
FECHA (aaaa-mm-dd)	HORA (hh:mm)	PRIMER NOMBRE	PRIMER APELLIDO	SEGUNDO APELLIDO
NÚMERO DE DOCUMENTO DE IDENTIFICACIÓN		FIRMA		SELLO

A. DATOS DEL ESTABLECIMIENTO Y USUARIO / PACIENTE										
INSTITUCIÓN DEL SISTEMA	UNICÓDIGO	ESTABLECIMIENTO DE SALUD	NÚMERO DE HISTORIA CLÍNICA ÚNICA	NÚMERO DE ARCHIVO	No. HOJA					
IESS	42645	GASTROCLÍNICA S.A.	0904248697		1					
PRIMER APELLIDO	SEGUNDO APELLIDO		PRIMER NOMBRE	SEGUNDO NOMBRE	SEXO	EDAD	CONDICIÓN EDAD (MARCAR)			
GARCES	CABRERA		JUNE	AMERICA	F	73	H	D	M	A
										X

B. CARACTERÍSTICA DE LA SOLICITUD, MOTIVO Y PRIORIDAD DE ATENCIÓN									
SERVICIO			ESPECIALIDAD		No. CAMA	No. SALA	URGENTE		
EMERGENCIA	CONSULTA EXTERNA	X	HOSPITALIZACIÓN	GASTROENTEROLOGIA			SI	NO	X
ESPECIALIDAD CONSULTADA		GASTROENTEROLOGIA							
DESCRIPCIÓN DEL MOTIVO		PH-METRIA + MANOMETRÍA ESOFAGICA							

C. CUADRO CLÍNICO ACTUAL									
REGISTRAR DE MANERA OBLIGATORIA									
PACIENTE DE SEXO FEMENINO DE 73 AÑOS DE EDAD. REFIERE CUADRO CLINICO DE 6 MESES DE EVOLUCION CARACTERIZADO POR DOLOR URENTE EN REGION DE EPIGASTRIO DE MODERADA INTENSIDAD, MAS REFLUJO DESPUES DE LAS COMIDAS SIN MEJORIA CON ANTIACIDOS, SE LEVANTA CON NAUSEAS Y SENSACION DE BOCA AMARGA, DIFICULTAD PARA LA INGESTA DE ALIMENTOS SOLIDOS Y HACE 2 MESES DISFAGIA ALOS ALIMENTOS BLANDOS Y SENSACION DE ATASCAMIENTO. REQUIERE ATENCION DE TERCER NIVEL.									

D. RESULTADOS DE EXÁMENES Y PROCEDIMIENTOS DIAGNÓSTICOS RELEVANTES									

E. DIAGNOSTICO									
		PRE= PRESUNTIVO DEF= DEFINITIVO		CIE	PRE	DEF			
1.	ENFERMEDAD DEL REFLUJO GASTROESOFÁGICO SIN ESOFAGITIS			K219	X		4.		
2.	OTRAS ENFERMEDADES ESPECIFICADAS DEL ESOFAGO			K228	X		5.		
3.							6.		

F. PLAN TERAPEÚTICO REALIZADO									
TEST DE REFLUJO ÁCIDO GASTROESOFÁGICO, CON COLOCACIÓN DE CATÉTER NASAL PARA MEDICIÓN DE PH, GRABACIÓN, ANÁLISIS E INTERPRETACIÓN (COD.TARIF 91034)									
TEST DE TEST DE FUNCIÓN ESOFÁGICA, TEST DE REFLUJO GASTROESOFÁGICO CON COLOCACIÓN DE CATÉTER NASAL DE IMPEDANCIA, GRABACIÓN, ANÁLISIS E INTERPRETACIÓN. (COD.TARIF 91037)									
ESTUDIO DE MOTILIDAD ESOFÁGICA. (MANOMETRÍA ESOFÁGICA) (COD.TARIF 91010)									

G. DATOS DEL PROFESIONAL RESPONSABLE									
FECHA (aaaa-mm-dd)	HORA (hh:mm)	PRIMER NOMBRE		PRIMER APELLIDO		SEGUNDO APELLIDO			
24/4/2024		JUAN		ALCIVAR		VASQUEZ			
NÚMERO DE DOCUMENTO DE IDENTIFICACIÓN		FIRMA				SELO			
1306579234						Dr. Juan M. Alcivar Vasquez GASTROENTERÓLOGO No. SENESCYT: 1028-10-1007840 7244646 PRESTADOR EXTERNO GASTROCLÍNICA S.A			

Coordinación Zonal Guayas	INSTITUTO ECUATORIAN O DE ENFERMEDAD ES DIGESTIVAS GASTROCLINI CA S.A	11/6/2024	MORA ROSALES JUAN ANDRES	INSTITUTO ECUATORIANO DE ENFERMEDADES DIGESTIVAS GASTROCLINICA S.A	CPPSSG-11-06- 2024-RPC- JAMR-59	0904248697	GARCES CABRERA JUNE AMERICA	Continuidad de Tratamiento	Gastroenter ología	K219 / K228	91034 / 91037 / 91010	TEST DE REFLUJO ÁCIDO GASTROESOFÁGICO, CON COLOCACIÓN DE CATÉTER NASAL PARA MEDICIÓN DE PH, GRABACIÓN, ANÁLISIS E INTERPRETACIÓN *TEST DE TEST DE FUNCIÓN ESOFÁGICA, TEST DE REFLUJO GASTROESOFÁGICO CON COLOCACIÓN DE CATÉTER NASAL DE IMPEDANCIA, GRABACIÓN, ANÁLISIS E INTERPRETACIÓN. *ESTUDIO DE MOTILIDAD ESOFÁGICA. (MANOMETRÍA ESOFÁGICA)	COORDINACIÓN PROVINCIAL DE PRESTACIONES DEL SEGURO DE SALUD GUAYAS  11 JUN 2024   DR. JUAN ANDRES MORA ROSALES AUTORIZADO. MEDICO DERIVADOR
------------------------------	--	-----------	-----------------------------------	--	---------------------------------------	------------	-----------------------------------	----------------------------------	-----------------------	-------------	--------------------------	---	---

GASTROCLINICA S.A.

IRME9024/04/2

MT0973025

VISUALIZAR REGISTRO MEDICO

MTA311:13:1

Paciente.: C 0904248697 GARCES CABRERA JUNE AMERICA.....H.C.:1783

Género : F FEMENINO F.Nac 1950/12/04 Edad: 73 años 4 meses 2

Dependenc: 5108001340515 GASTROENTEROLOGIA (CE)

Médico...: MT0973025 30657923 ALCIVAR VASQUEZ JUAN MANUE F: 2024/04/24 11:1

MOTIVO DE CONSULTA

- Z000 EXAMEN MEDICO GENERAL

Descripción (Motivo de Consulta)

-CONTROL

Formularios Historia Clínica

-002 EVOLUCION Y PRESCRIPCIONES CE

002 EVOLUCION

CONSULTA GASTROENTEROLOGIA

ALERGIA PENICILINA

APP: HTA, DM2,

APQX: CESAREAS X4, APENDICE

APF: MAMA CA ESTOMAGO, TIA CA DE MAMA, PAPA CA PULMON.

NO TOXICOS.

PACIENTE ACUDE POR CONTROL. AL MOMENTO REFIERE CUADRO DE EPIGASTRALGIA,

Más...

F3=Salir

F5=Refrescar

F6=Examen Físico

F7=Antecedente

F9=Anterior

F10=Siguiente

F14=Spool

F21=Imprimir

SERVICIO GASTROENTEROLOGIA	Fecha de Elaboración:	2025-10-24
	Área-Proceso:	AUDITORIA MEDICA
INFORME TÉCNICO-MÉDICO PARA LA JUSTIFICACIÓN DE PRESTACIONES ADICIONALES A LAS AUTORIZADAS		Página: 1

DATOS GENERALES	
NOMBRES Y APELLIDOS DE PACIENTE:	JUNE AMERICA GARCES CABRERA
CÉDULA DE IDENTIDAD:	0904248697
CÓDIGO DE VALIDACIÓN QUE AUTORIZÓ PRESTACIÓN:	CVA23102025GASM0000
FECHA DE INGRESO DEL PACIENTE:	2025-10-24
MÉDICO SOLICITANTE:	ROBLES MEDRANDA CARLOS ANTONIO
ESPECIALIDAD / SUBESPECIALIDAD:	GASTROENTEROLOGO

DIAGNÓSTICOS (CIE-10):	
DIAGNÓSTICO(S) QUE JUSTIFICARON EL CÓDIGO DE VALIDACIÓN:	D136 TUMOR BENIGNO DEL PANCREAS
DIGANÓSTICOS ACTUALES QUE JUSTIFICARÁN LA PRESTACIÓN ADICIONAL:	D136 TUMOR BENIGNO DEL PANCREAS

CUADRO CLÍNICO DEL PACIENTE QUE JUSTIFICARÁ PRESTACIÓN ADICIONAL	
PACIENTE FEMENINA DE 74 AÑOS, ASINTOMÁTICA, QUE ACUDE A VALORACIÓN POR HALLAZGO INCIDENTAL DE LESIÓN QUÍSTICA PANCREÁTICA IDENTIFICADA EN ESTUDIOS DE IMAGEN REALIZADOS POR CONTROL METABÓLICO. LA TOMOGRAFÍA ABDOMINAL EVIDENCIÓ UNA IMAGEN QUÍSTICA COMPATIBLE CON LESIÓN TIPO NEOPLÁSICO, POR LO CUAL SE REALIZÓ RESONANCIA MAGNÉTICA CONTRASTADA DE ABDOMEN. - OBESIDAD - HIPERTENSIÓN ARTERIAL - DIABETES MELLITUS TIPO 2 RM ABDOMEN: - EN EL CUERPO DEL PÁNCREAS SE APRECIA IMAGEN HIPODENSE SIN REALCE CON EL MEDIO DE CONTRASTE.- MEDIDAS APROXIMADAS: 25 × 8 MM.- SE OBSERVA CALCIFICACIÓN DE 7 MM EN SU EXTREMO LATERAL IZQUIERDO. - ALTA SOSPECHA DE NEOPLASIA QUÍSTICA PANCREÁTICA, PROBABLEMENTE CISTOADENOMA SEROSO. Diagnostico: D136 TUMOR BENIGNO DEL PANCREAS Conclusion: -LESION QUISTICA DE CUERPO DE PANCREAS SUGESTIVO DE TUMOR MUCINOSO PAPILAR INTRADUCTAL DE DUCTO PRINCIPAL Y DUCTOS SECUNDARIOS DE ASPECTO BENIGNO (IPMN TIPO II MIXTO) DE PANCREAS + PUNCION BIOPSIA. -ESTEATOSIS HEPATICA -ESTEATOSIS PANCREATICA	

PROTOCOLOS UTILIZADOS QUE JUSTIFICAN LA PRESTACIÓN ADICIONAL REALIZADA:					
NO.	PROTOCOLOS	TIPO * (SELECCIONE CON UNA X)			OBERVACIONES
		NAC	INTERN.	MBE	
1	lesión gástrica posible neoplasia.		X	X	Clinical impact of confocal laser endomicroscopy in the management of gastrointestinal lesions with an uncertain diagnosis. World J Gastrointest Endosc. 2017 Aug 16;9(8):389-395. doi: 10.4253/wjge.v9.i8.389.
2	ecoendoscopia en coledocolitiasis		X	X	Diagnostic accuracy of EUS compared with MRCP in detecting choledocholithiasis: a meta-analysis of diagnostic test accuracy in head-to-head studies. Gastrointest Endosc. 2017 Dec;86(6):986-993. doi: 10.1016/j.gie.2017.06.009. Epub 2017 Jun 20.
*TIPO: NACIONALES (NAC), INTERNACIONALES (INTERN), BUENAS PRACTICAS MÉDICAS BASADAS EN MEDICNA BASADA EN EVIDENCIA (MBE)					

PROCEDIMIENTOS ADICIONALES AL AUTORIZADO QUE SERÁN JUSTIFICADOS CON ESTE INFORME:		
NO.	COD. TARIFARIO	DESCRIPCIÓN
1	43242	ENDOSCOPIA GASTROINTESTINAL ALTA PARA DIAGNOSTICO; INCLUYE ESOFAGO, ESTOMAGO Y DUODENO Y/O YEYUNO SEGUN EL CASO, CON BIOPSIA (S)/ASPIRACION POR AGUJA FINA TRANS O INTRAMURAL CON GUIA ECOENDOSCOPICA, (INCLUYE ECOENDOSCOPIA LIMITADA AL ESOFAGO, ESTOMAGO Y DUODENO Y/O YEYUNO SI ES APROPIADO).

Nota: Este informe no justifica la prescripción de medicamentos fuera del Cuadro Nacional de Medicamentos Básicos sin la autorización debida según la normativa legal vigente para el caso, Homologaciones de procedimientos y/o laboratorios no autorizadas por el Ministerio de Salud Pública, facturación indebida de acuerdo al Tarifario de Prestaciones de Salud pertinente y otras situaciones de igual similitud.

	NOMBRE	CARGO/ESPECIALIDAD	FIRMA Y SELLO
Elaborado por:	ROBLES MEDRANDA CARLOS ANTONIO	GASTROENTEROLOGO	  Dr. ROBLES MEDRANDA CARLOS ANTONIO GASTROENTEROLOGO cedula No. 1307189140



Instituto Ecuatoriano de Enfermedades Digestivas

Fecha: Guayaquil, 24 de Octubre del 2025

Nombre: JUNE AMERICA GARCES CABRERA

CI. 0904248697

Edad: 75 años

Alergia: PENICILINA

Rp:

Dra. Del Valle Zavala Raquel Salome

GASTROENTEROLOGA

C.I. 0916461221



Instituto Ecuatoriano de Enfermedades Digestivas

Fecha: Guayaquil, 24 de Octubre del 2025

Nombre: JUNE AMERICA GARCES CABRERA

CI. 0904248697

Edad: 75 años

Alergia: PENICILINA

Prescripción:

Citas médicas



042109180 - 0983753477 -0991051413/0986637750



Av. Abel R. Castillo S/N y Av. Juan Tanca Marengo,
Torre Médica I, mezanine 3, y Torre Medica II, piso 4,
consultorios 405 - 406, Ciudad del Sol(Omnihospital)

Medios Digitales



www.ieced.com.ec



@Ieced

Citas médicas



042109180 - 0983753477 -0991051413/0986637750



Av. Abel R. Castillo S/N y Av. Juan Tanca Marengo,
Torre Médica I, mezanine 3, y Torre Medica II, piso 4,
consultorios 405 - 406, Ciudad del Sol(Omnihospital)

Medios Digitales



www.ieced.com.ec



@Ieced

A. DATOS DEL ESTABLECIMIENTO Y USUARIO / PACIENTE

INSTITUCION DEL SISTEMA	UNICODIGO	ESTABLECIMIENTO DE SALUD	NÚMERO DE HISTORIA CLÍNICA ÚNICA			NÚMERO DE ARCHIVO				
IESS	26699	DR. CARLOS ANTONIO ROBLES MEDRANDA	0904248697							
PRIMER APELLIDO		SEGUNDO APELLIDO	PRIMER NOMBRE	SEGUNDO NOMBRE	SEXO	EDAD	CONDICIÓN EDAD (MARCAR)			
							H	D	M	A
GARCES		CABRERA	JUNE	AMERICA	Femenino	75				x

B. DIAGNÓSTICOS

Post Operatorio:	1	TUMOR BENIGNO DEL PANCREAS	CIE
			D136

C. PROCEDIMIENTO

	Electiva	X	Emergencia		Urgencia	
Proyectado:	TUMOR BENIGNO DEL PANCREAS					
Realizado:	TUMOR BENIGNO DEL PANCREAS					

D. INTEGRANTES DEL EQUIPO QUIRÚRGICO

Cirujano 1:	Dr. ROBLES MEDRANDA CARLOS ANTONIO	Instrumentista:	
Cirujano 2:		Circulante:	
Primer Ayudante:	Dr(a). DEL VALLE ZAVALA RAQUEL SALOME	Anestesiologo/a:	Dr(a). ARRIETA BRICEÑO ANGELICA MARIA
Segundo Ayudante:		Ayudante Anestesia:	
Tercer Ayudante:		Otros:	

E. TIPO ANESTESIA

	General	X	Regional		Sedación		Otros	
--	---------	---	----------	--	----------	--	-------	--

F. TIEMPOS QUIRÚRGICOS

FECHA DE OPERACIÓN	DIA	MES	AÑO	HORA DE INICIO	HORA DE TERMINACION
	24	10	2025	10:00:00	11:00:00

Dieresis:	
-----------	--

--	--

Exposición y Exploración:	
---------------------------	--

--	--

Hallazgos Quirúrgicos:	
------------------------	--

-LESION QUISTICA DE CUERPO DE PÁNCREAS SUGESTIVO DE TUMOR MUCINOSO PAPILAR INTRADUCTAL DE DUCTO PRINCIPAL Y DUCTOS SECUNDARIOS DE ASPECTO BENIGNO (IPMN TIPO II MIXTO) DE PANCREAS + PUNCION BIOPSIA.
-ESTEATOSIS HEPATICA
-ESTEATOSIS PANCREATICA

Procedimiento Quirúrgico:	
---------------------------	--

BAJO ANESTESIA GENERAL SE INTRODUCE EL VIDEO ECOENDOSCOPIO LINEAL ELECTRONICO ACOPLADO AL**CAP REVEAL 12,4 MM DESCARTABLE** A TRAVES DE **BITE BLOCK ADULTO DESCARTABLE**CON EL USO DE LOS ENDOKITS (KIT INTRODUTOR DE ECOENDOSCOPIA RADIAL) ACOPLADO AL BALON ECOENDOSCOPICO DESCARTABLE. CON AYUDA DEL SET DESCARTABLE PARA PROCESADOR DE ULTRASONIDO MÁS EL SET DE PROCESADOR DE ECOENDOSCOPIA Y SE OBSERVA: EVALUACION DE RESTOS ESTRUCTURAS MEDIASTINALES SIN HALLAZGOS PATOLOGICOS. EN LA VENTANA GASTRICA LAS ESTRUCTURAS: HIGADO DE ECOESTRUCTURA Y HIPERECOGENICO, BAZO, RIÑON IZQUIERDO Y VASOS NO MUESTRAN ALTERACIONES. EL CUERPO DE PANCREAS MUESTRA UN WIRSUNG DILATADO HASTA 7 MM , A PARTIR DEL WIRSUNG SE OBSERVA DILATACIONES QUISTICAS MULTIPLES QUE SE ORIGINAN DEL CONDUCTO PRINCIPAL Y OTRAS DE CONDUCTOS SECUNDARIOS QUE LA MAYOR MIDE DE 7.7 MM. NO SE OBSERVAN NODULOS EN SU INTERIOR, LA MAYOR ZONA QUISTICA MIDE 14 X 7 MM. A LA APLICACIÓN DE DETECTIVE FLOW IMAGING (DFI) PRESENTA LEVE VASCULARIZACIÓN EN LOS SEPTOS UTILIZAND**Expect Slimline (SL) 19ga- Flexible (1.14mm) descartable** Y MONTADO LA **MICRO PINZA P T DEMUESTRA DE BIOP DESCARTABLE**SOBRE EL CANAL DE LA AGUJA SE PROCEDE A TOMAR PUNCION BIOPSIA PARA ESTUDIO HISTOPATOLOGICO . EN LA VENTANA DUODENAL LA CABEZA DE PANCREAS ECOESTRUCTURA Y HIPERECOGENICO STRAIN RATIO DE 0.48 Y STRAIN HISTOGRAM DE 45.60. WIRSUNG NO DILATADO A NIVEL DE CABEZA DE PANCREAS.

G. COMPLICACIONES DEL PROCEDIMIENTO QUIRÚRGICO

NO

Pérdida Sanguínea total: ml Muestra:

Descripción:

H. EXÁMENES HISTOPATOLÓGICOS

Transquirúrgico:

Biopsia por congelación: SI NO Resultado:

Patólogo que reporta:

Histopatológico: SI x NO Muestra:

I. DIAGRAMA DEL PROCEDIMIENTO

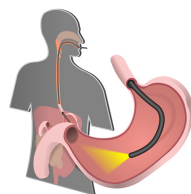

J. DATOS DEL PROFESIONAL RESPONSABLE

NOMBRE Y APELLIDOS	ESPECIALIDAD	FIRMA	SELLO Y NÚMERO DE DOCUMENTO DE IDENTIFICACIÓN
Dr. ROBLES MEDRANDA CARLOS ANTONIO	GASTROENTEROLOGO		Dr. ROBLES MEDRANDA CARLOS ANTONIO GASTROENTEROLOGO cedula No. 1307189140

L. TECNICAS ESPECIALES															
HEMODILUCIÓN			AUTOTRANSFUSIÓN			HIPOTENSIÓN			HIPOTERMIA			CIRCULACIÓN EXTRACOPÓREA			
M. MANTENIMIENTO TEMPERATURA CORPORAL															
MANTA TERMICA			CALENTAMIENTO DE FLUIDOS			OTROS									
N. INCIDENTES															
ACTIVIDAD ELÉCTRICA SIN PULSO			ARRITMIA			ASISTOLIA			TRMBOEMBOLIA						
HIPERTERMIA MALIGNA			ANAFILAXIA			ISQUEMIA MIOCÁRDICA			NEUMOTÓRAX						
BRONCOESPASMO			DESPERTAR PROLONGADO			EMBOLIA AÉREA VENOSA			LARINGOESPASMO						
DIFICULTAD DE LA TÉCNICA			OTROS												
O. RESULTADO DE EXÁMENES DE LABORATORIO															
HORA	pH	PO2	PCO2	HCO3	EB	SAT. O2	LACTATO	GLUCOSA	Na	K	Cl	HCTO	HB	OTRO	
1															
2															
3															
4															
5															
6															
7															
8															
9															
10															
P. OBSERVACIONES															
PACIENTE PASA A SALA DE RECUPERACIÓN EN CONDICIONES ESTABLES															
Q. CONDICIONES DE EGRESO															
CONDICIONES AL SALIR		EXTUBADO		CONDUCTIDO A	UNIDAD DE CUIDADOS POST ANESTÉSICO	X	UNIDAD DE CUIDADOS INTENSIVOS		CRÍTICOS DE EMERGENCIA		MORGUE				
		INTUBADO													
CONSTANTES VITALES DE ENTREGA		TA	108/70mmhg	FC	75	FR	14	SAT.O2		99	T°				
R. DATOS DEL PROFESIONAL RESPONSABLE															
HORA	11:00:00	NOMBRE Y APELLIDO DEL PROFESIONAL	ARRIETA BRICEÑO ANGELICA MARIA			FIRMA	<i>Angelica H. Arrieta B.</i>		SELLO Y CÓDIGO	Dra. ARRIETA BRICEÑO ANGELICA MARIA ANESTESIOLOGIA Cedula No. 1759345422					

Paciente:	GARCES CABRERA JUNE AMERICA	Edad:	75 años	Identificacion:	0904248697
Procedimiento:	ECOENDOSCOPIA DIAGNÓSTICA				
Referido por:	IESS		Fecha:	24/10/2025	



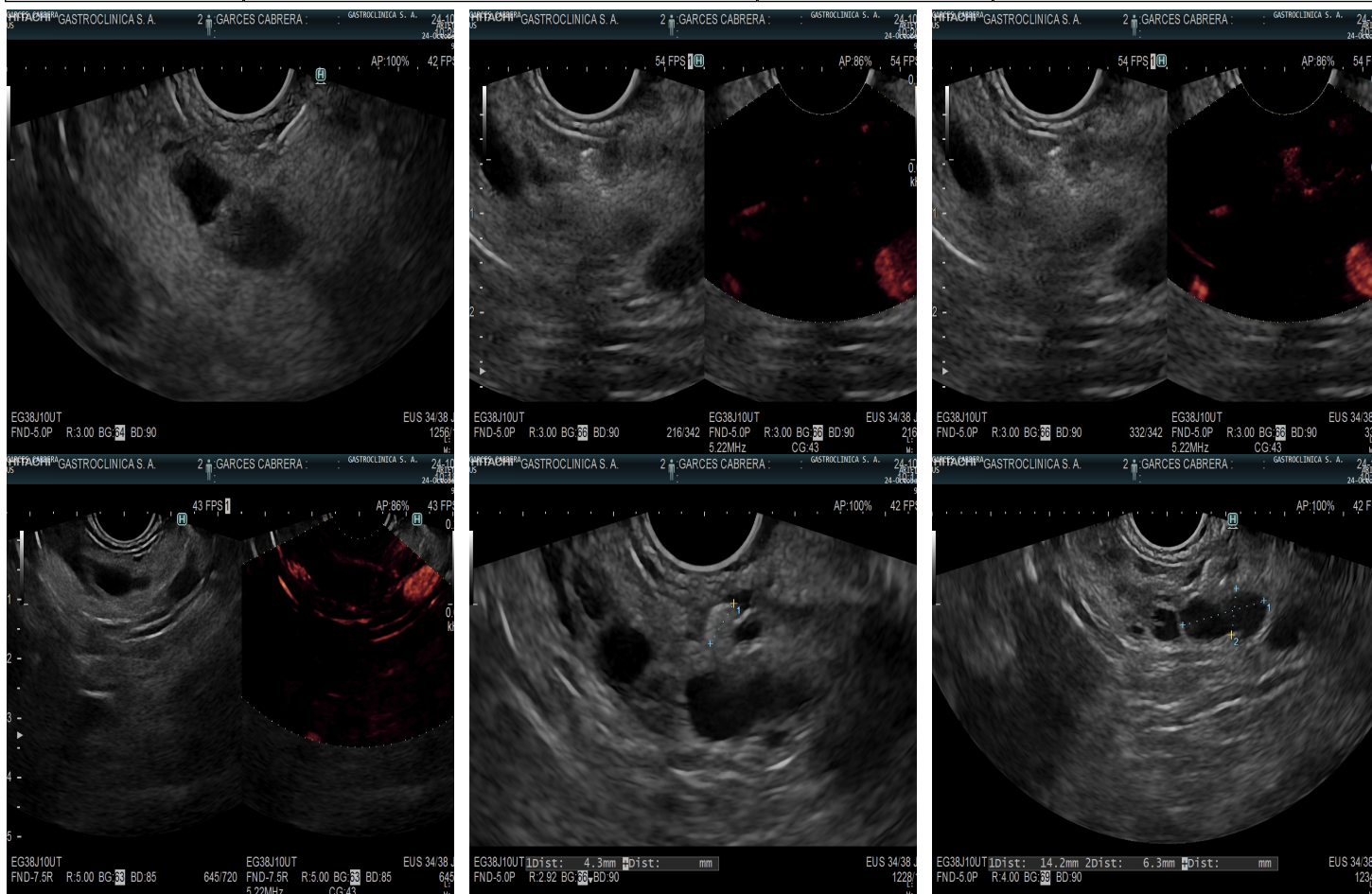

Hallazgos

BAJO ANESTESIA GENERAL SE INTRODUCE EL VIDEO ECOENDOSCOPIO LINEAL ELECTRONICO CON EL USO DE LOS ENDOKITS (KIT INTRODUCIDOR DE ECOENDOSCOPIA RADIAL) ACOPLADO AL BALON ECOENDOSCOPICO DESCARTABLE. CON AYUDA DEL SET DESCARTABLE PARA PROCESADOR DE ULTRASONIDO MAS EL SET DE PROCESADOR DE ECOENDOSCOPIA Y SE OBSERVA: EVALUACION DE RESTOS ESTRUCTURAS MEDIASTINALES SIN HALLAZGOS PATOLOGICOS. EN LA VENTANA GASTRICA LAS ESTRUCTURAS: HIGADO DE ECOESTRUCTURA Y HIPERECOGENICO, BAZO, RIÑON IZQUIERDO Y VASOS NO MUESTRAN ALTERACIONES. EL CUERPO DE PANCREAS MUESTRA UN WIRSUNG DILATADO HASTA 7 MM , A PARTIR DEL WIRSUNG SE OBSERVA DILATACIONES QUISTICAS MULTIPLES QUE SE ORIGINAN DEL CONDUCTO PRINCIPAL Y OTRAS DE CONDUCTOS SECUNDARIOS QUE LA MAYOR MIDE DE 7.7 MMA. NO SE OBSERVAN NODULOS EN SU INTERIOR, LA MAYOR ZONA QUISTICA MIDE 14 X 7 MM. A LA APLICACIÓN DE DETECTIVE FLOW IMAGING (DFI) PRESENTA LEVE VASCULARIZACIÓN EN LOS SEPTOS UTILIZANDO AGUJA DE PUNCION 19G FNB Y MONTADO LA PINZA MORAY SOBRE EL CANAL DE LA AGUJA SE PROCEDE A TOMAR PUNCION BIOPSIA PARA ESTUDIO HISTOPATOLOGICO . EN LA VENTANA DUODENAL LA CABEZA DE PANCREAS ECOESTRUCTURA Y HIPERECOGENICO STRAIN RATIO DE 0.48 Y STRAIN HISTOGRAM DE 45.60. WIRSUNG NO DILATADO A NIVEL DE CABEZA DE PANCREAS.

Conclusiones

- LESION QUISTICA DE CUERPO DE PANCREAS SUGESTIVO DE TUMOR MUCINOSO PAPILAR INTRADUCTAL DE DUCTO PRINCIPAL Y DUCTOS SECUNDARIOS DE ASPECTO BENIGNO (IPMN TIPO II MIXTO) DE PANCREAS + PUNCION BIOPSIA.
- ESTEATOSIS HEPATICA
- ESTEATOSIS PANCREATICA

Dr. Carlos Antonio Robles Medranda

Dr. Carlos Antonio Robles Medranda
GASTROENTEROLOGO
C.I 1307189140

CARLOS ANTONIO ROBLES MEDRANDA

A. DATOS DEL ESTABLECIMIENTO Y USUARIO / PACIENTE																																							
INSTITUCION DEL SISTEMA				UNICODIGO		ESTABLECIMIENTO DE SALUD				NÚMERO DE HISTORIA CLÍNICA ÚNICA						NÚMERO DE ARCHIVO																							
IESS				26699		DR. CARLOS ANTONIO ROBLES MEDRANDA				0904248697																													
PRIMER APELLIDO				SEGUNDO APELLIDO				PRIMER NOMBRE				SEGUNDO NOMBRE				FECHA DE NACIMIENTO		SEXO		EDAD		CONDICIÓN EDAD (MARCAR)																	
GARCES				CABRERA				JUNE				AMERICA				1950-12-04		Femenino		75		X																	
B. DATOS DEL SERVICIO Y PRIORIDAD																																							
SERVICIO								ESPECIALIDAD				PRIORIDAD				HORA DE TOMA		FECHA DE TOMA																					
EMERGENCIA				CONSULTA EXTERNA				HOSPITALIZACIÓN				GASTROENTEROLOGO		URGENTE				RUTINA		X				24/10/2025															
C. ESTUDIO SOLICITADO																																							
HISTOPATOLOGÍA		X		CITOLOGÍA				REVISIÓN DE LAMINILLAS				TRANSOPERATORIO				OTROS TIPO DE ESTUDIO:																							
DESCRIPCIÓN		Se toma biopsia de MICROBIOPSIA CON PINZA DE MORAY DE QUISTE DE CUERPO PANCREÁTICO, BIOPSIA DE QUISTE DE CUERPO DE PANCREAS																																					
D. RESUMEN CLÍNICO																																							
REGISTRAR DE MANERA OBLIGATORIA TODOS LOS CAMPOS																																							
CUADRO CLÍNICO		PACIENTE FEMENINA DE 74 AÑOS, ASINTOMÁTICA, QUE ACUDE A VALORACIÓN POR HALLAZGO INCIDENTAL DE LESIÓN QUISTICA PANCREÁTICA IDENTIFICADA EN ESTUDIOS DE IMAGEN REALIZADOS POR CONTROL METABÓLICO.																																					
		LA TOMOGRAFÍA ABDOMINAL EVIDENCIÓ UNA IMAGEN QUISTICA COMPATIBLE CON LESIÓN TIPO NEOPLÁSICO, POR LO CUAL SE REALIZÓ RESONANCIA MAGNÉTICA CONTRASTADA DE ABDOMEN.																																					
		- OBESIDAD																																					
		- HIPERTENSIÓN ARTERIAL																																					
		- DIABETES MELLITUS TIPO 2																																					
CUADRO CLÍNICO		RM ABDOMEN:																																					
		- EN EL CUERPO DEL PÁNCREAS SE APRECIA IMAGEN HIPODENSA SIN REALCE CON EL MEDIO DE CONTRASTE.- MEDIDAS APROXIMADAS: 25 × 8 MM.- SE OBSERVA CALCIFICACIÓN DE 7 MM EN SU EXTREMO LATERAL IZQUIERDO.																																					
		- ALTA SOSPECHA DE NEOPLASIA QUISTICA PANCREÁTICA, PROBABLEMENTE CISTOADENOMA SEROSO.																																					
RESULTADOS DE LABORATORIO																																							
DATOS DE IMAGEN																																							
TRATAMIENTO																																							
PROCEDIMIENTO REALIZADO PARA OBTENCIÓN MUESTRA				ECOENDOSCOPIA DIAGNÓSTICA																																			
E. DIAGNOSTICOS				PRE=PRESUMTIVO DEF=DEFINITIVO								CIE		PRE		DEF		F. MUESTRA O PIEZA / NUMERO				DESCRIBIR EL ORIGEN Y NUMERO DE MUESTRAS ENVIADAS																	
1.		TUMOR BENIGNO DEL PANCREAS								D136				X		MICROBIOPSIA CON PINZA DE MORAY DE QUISTE DE CUERPO PANCREATICO																							
2.																BIOPSIA DE QUISTE DE CUERPO DE PANCREAS																							
3.																																							
4.																																							
5.																																							
G. DATOS BÁSICOS PARA CITOLOGÍA VAGINAL																																							
MATERIAL						ANTICONCEPCIÓN				TERAPIA HORMONAL		EDAD DE:			PARIDAD				FECHAS																				
ENDOCERVIX		EXOCERVIX		VAGINAL		ENDOMETRIAL		OTROS				NINGUNA		HORMONAL		DIU		LIGADURA		OTRO		MENARQUIA		MENOPAUSIA		INICIO DE RELACIONES SEXUALES		GESTACIONES		PARTOS		ABORTOS		CESÁREAS		ÚLTIMA MENSTRUACIÓN		ÚLTIMO PARTO	
DESCRIPCIÓN MACROSCÓPICA																				DIAGNÓSTICO DE ÚLTIMA CITOLOGÍA:																			
H. BIOLOGÍA MOLECULAR Y GENÉTICA																																							
I. DATOS DEL PROFESIONAL RESPONSABLE																																							
FECHA (aaaa-mm-dd)				HORA DE SOLICITUD (hh:mm)				PRIMER NOMBRE				PRIMER APELLIDO				SEGUNDO APELLIDO																							

I. DATOS DEL PROFESIONAL RESPONSABLE				
2025-10-24	08:10:36	RAQUEL	DEL VALLE	ZAVALA
NÚMERO DE DOCUMENTO DE IDENTIFICACIÓN		FIRMA		SELLO
0916461221				 Dr(a). DEL VALLE ZAVALA RAQUEL SALOME GASTROENTEROLOGO MSP No. 0916461221
FECHA DE RECEPCIÓN (aaaa-mm-dd)	HORA DE RECEPCIÓN (hh:mm)	NOMBRE Y APELLIDO DE LA PERSONA QUIEN ENTREGA LA MUESTRA	NOMBRE Y APELLIDO DE LA PERSONA QUIEN RECIBE LA MUESTRA	CÓDIGO INTERNO DE MUESTRA

A. DATOS DEL ESTABLECIMIENTO USUARIO / PACIENTE									
INSTITUCIÓN DEL SISTEMA	UNICODIGO	ESTABLECIMIENTO DE SALUD	NUMERO DE HISTORIA CLINICA	NUMERO DE ARCHIVO	No.HOJA				
IESS	26699	DR. CARLOS ANTONIO ROBLES MEDRANDA	0904248697						
PRIMER APELLIDO	SEGUNDO APELLIDO	PRIMER NOMBRE	SEGUNDO NOMBRE	SEXO	EDAD	CONDICIÓN EDAD (MARCAR)			
						H	D	M	A
GARCES	CABRERA	JUNE	AMERICA	Femenino	75				x

B. EVOLUCIÓN Y PRESCRIPCIONES				
FIRMAR AL PIE DE CADA EVOLUCIÓN Y PREESCRIPCIÓN				REGISTRAR CON ROJO LA ADMINISTRACIÓN DE FARMACOS Y COLOCACIÓN DE DISPOSITIVOS MÉDICOS

1. EVOLUCIÓN			2. PRESCRIPCIONES	
FECHA (aaaa- mm - dd)	HORA (hh:mm)	NOTAS DE EVOLUCIÓN	FARMACOTERAPIA E INDICACIONES(Para enfermería y otro profesional de salud)	ADMINISTR. FARMACOS DISPOSITIVOS
24/10/2025	08:00	PACIENTE FEMENINA DE 74 AÑOS, ASINTOMÁTICA, QUE ACUDE A VALORACIÓN POR HALLAZGO INCIDENTAL DE LESIÓN QUÍSTICA PANCREÁTICA IDENTIFICADA EN ESTUDIOS DE IMAGEN REALIZADOS POR CONTROL METABÓLICO. LA TOMOGRAFÍA ABDOMINAL EVIDENCIÓ UNA IMAGEN QUÍSTICA COMPATIBLE CON LESIÓN TIPO NEOPLÁSICO, POR LO CUAL SE REALIZÓ RESONANCIA MAGNÉTICA CONTRASTADA DE ABDOMEN. - OBESIDAD - HIPERTENSIÓN ARTERIAL - DIABETES MELLITUS TIPO 2 RM ABDOMEN: - EN EL CUERPO DEL PÁNCREAS SE APRECIA IMAGEN HIPODENSE SIN REALCE CON EL MEDIO DE CONTRASTE.- MEDIDAS APROXIMADAS: 25 x 8 MM.- SE OBSERVA CALCIFICACIÓN DE 7 MM EN SU EXTREMO LATERAL IZQUIERDO. - ALTA SOSPECHA DE NEOPLASIA QUÍSTICA PANCREÁTICA, PROBABLEMENTE CISTOADENOMA SEROSO.	1.- CSV 2.- PREPARAR PARA PROCEDIMIENTO 3.- SOL SAL 0,9% 1000cc a 30gts x min 4.-SEGUIR INDICACIONES DE MEDICO RESIDENTE 5.-SE SOLICITA EXAMENES PRE-QUIRURGICOS	
24/10/2025	11:00	PÁSE A SALA DE RECUPERACION DESPUES DE PROCEDIMIENTO CON SIGNOS VITALES ESTABLES.	1.- BUTIL BROMURO DE HIOSCINBA IV PRN 2.- SEGUIR INDICACIONES	
24/10/2025	12:00	PACIENTE EGRESA DE QUIROFANO ESTABLE HEMODINAMICAMENTE LUEGO DE LA REALIZACION DE ESTUDIOS ENDOSCOPICOS. PCTE EVOLUCIONA FAVORABLEMENTE DESPUES DEL PROCEDIMIENTO. SE MANTIENE ESTABLE HEMODINAMICAMENTE. CLINICAMENTE BIEN. ES DADA DE ALTA, SE EXPLICAN LOS RESULTADOS AL PACIENTE Y ACOMPAÑANTE. SE ENTREGAN INDICACIONES AL ALTA.		



Dr. ROBLES MEDRANDA CARLOS ANTONIO
GASTROENTEROLOGO
cedula No. 1307189140

A. DATOS DEL ESTABLECIMIENTO Y USUARIO / PACIENTE									
INSTITUCIÓN DEL SISTEMA	UNICÓDIGO		ESTABLECIMIENTO DE SALUD		NÚMERO DE HISTORIA CLÍNICA ÚNICA		NÚMERO DE ARCHIVO		No. HOJA
IESS	26699		DR. CARLOS ANTONIO ROBLES MEDRANDA		0904248697				
PRIMER APELLIDO	SEGUNDO APELLIDO	PRIMER NOMBRE	SEGUNDO NOMBRE	SEXO	EDAD	CONDICIÓN EDAD (MARCAR)			
						D	H	M	A
GARCES	CABRERA	JUNE	AMERICA	FEMENINO	75				X

B. RESUMEN DE CUADRO CLINICO

PACIENTE FEMENINA DE 74 AÑOS, ASINTOMÁTICA, QUE ACUDE A VALORACIÓN POR HALLAZGO INCIDENTAL DE LESIÓN QUISTICA PANCREÁTICA IDENTIFICADA EN ESTUDIOS DE IMAGEN REALIZADOS POR CONTROL METABÓLICO.

LA TOMOGRAFÍA ABDOMINAL EVIDENCIÓ UNA IMAGEN QUISTICA COMPATIBLE CON LESIÓN TIPO NEOPLÁSICO, POR LO CUAL SE REALIZÓ RESONANCIA MAGNÉTICA CONTRASTADA DE ABDOMEN.

- OBESIDAD
- HIPERTENSIÓN ARTERIAL
- DIABETES MELLITUS TIPO 2

RM ABDOMEN:

- EN EL CUERPO DEL PÁNCREAS SE APRECIA IMAGEN HIPODENSE SIN REALCE CON EL MEDIO DE CONTRASTE.- MEDIDAS APROXIMADAS: 25 × 8 MM.- SE OBSERVA CALCIFICACIÓN DE 7 MM EN SU EXTREMO LATERAL IZQUIERDO.

- ALTA SOSPECHA DE NEOPLASIA QUISTICA PANCREÁTICA, PROBABLEMENTE CISTOADENOMA SEROSO.

PACIENTE EGRESA DE QUIROFANO ESTABLE HEMODINAMICAMENTE LUEGO DE LA REALIZACION DE ESTUDIOS ENDOSCOPICOS.

PCTE EVOLUCIONA FAVORABLEMENTE DESPUES DEL PROCEDIMIENTO. SE MANTIENE ESTABLE HEMODINAMICAMENTE. CLINICAMENTE BIEN. ES DADA DE ALTA, SE EXPLICAN LOS RESULTADOS AL PACIENTE Y ACOMPAÑANTE. SE ENTREGAN INDICACIONES AL ALTA.

C. RESUMEN DE EVOLUCIÓN Y COMPLICACIONES

Evolución	Complicación
FAVORABLE	NINGUNA

D. HALLAZGOS RELEVANTES DE EXÁMENES Y PROCEDIMIENTOS DIAGNÓSTICOS

-LESION QUISTICA DE CUERPO DE PANCREAS SUGESTIVO DE TUMOR MUCINOSO PAPILAR INTRADUCTAL DE DUCTO PRINCIPAL Y DUCTOS SECUNDARIOS DE ASPECTO BENIGNO (IPMN TIPO II MIXTO) DE PANCREAS + PUNCION BIOPSIA.

-ESTEATOSIS HEPATICA

-ESTEATOSIS PANCREATICA

DATOS DEL USUARIO / PACIENTE				
PRIMER APELLIDO	PRIMER NOMBRE	EDAD	NÚMERO DE HISTORIA CLÍNICA ÚNICA	NÚMERO DE ARCHIVO
GARCES	JUNE	75	0904248697	

E. RESUMEN DE TRATAMIENTO Y PROCEDIMIENTOS TERAPÉUTICOS
BAJO ANESTESIA GENERAL SE INTRODUCE EL VIDEO ECOENDOSCOPIO LINEAL ELECTRONICO ACOPLADO AL CAP REVEAL 12,4 MM DESCARTABLE A TRAVES DE BITE BLOCK ADULTO DESCARTABLE CON EL USO DE LOS ENDOKITS (KIT INTRODUTOR DE ECOENDOSCOPIA RADIAL) ACOPLADO AL BALON ECOENDOSCOPICO DESCARTABLE. CON AYUDA DEL SET DESCARTABLE PARA PROCESADOR DE ULTRASONIDO MAS EL SET DE PROCESADOR DE ECOENDOSCOPIA Y SE OBSERVA: EVALUACION DE RESTOS ESTRUCTURAS MEDIASTINALES SIN HALLAZGOS PATOLOGICOS. EN LA VENTANA GASTRICA LAS ESTRUCTURAS: HIGADO DE ECOESTRUCTURA Y HIPERECOGENICO, BAZO, RIÑON IZQUIERDO Y VASOS NO MUESTRAN ALTERACIONES. EL CUERPO DE PANCREAS MUESTRA UN WIRSUNG DILATADO HASTA 7 MM , A PARTIR DEL WIRSUNG SE OBSERVA DILATACIONES QUISTICAS MULTIPLES QUE SE ORIGINAN DEL CONDUCTO PRINCIPAL Y OTRAS DE CONDUCTOS SECUNDARIOS QUE LA MAYOR MIDE DE 7.7 MM. NO SE OBSERVAN NODULOS EN SU INTERIOR, LA MAYOR ZONA QUISTICA MIDE 14 X 7 MM. A LA APLICACIÓN DE DETECTIVE FLOW IMAGING (DFI) PRESENTA LEVE VASCULARIZACIÓN EN LOS SEPTOS UTILIZANDO Expect Slimline (SL) 19ga- Flexible (1.14mm) descartable Y MONTADO LA MICRO PINZA P T DEMUESTRA DE BIOP DESCARTABLE SOBRE EL CANAL DE LA AGUJA SE PROCEDE A TOMAR PUNCION BIOPSIA PARA ESTUDIO HISTOPATOLOGICO . EN LA VENTANA DUODENAL LA CABEZA DE PANCREAS ECOESTRUCTURA Y HIPERECOGENICO STRAIN RATIO DE 0.48 Y STRAIN HISTOGRAM DE 45.60. WIRSUNG NO DILATADO A NIVEL DE CABEZA DE PANCREAS.

F. INDICACIONES DE ALTA / EGRESO
PRÓXIMO CONTROL

G. DIAGNOSTICO DE ALTA / EGRESO		CIE
DIAGNÓSTICO PRINCIPAL	TUMOR BENIGNO DEL PANCREAS	D136
CAUSA EXTERNA		

H. CONDICIÓN DE ALTA / EGRESO						VIVO		FALLECIDO	
ALTA MÉDICA	X	DISCAPACIDAD		RETIRO NO AUTORIZADO		DEFUNCIÓN MENOS DE 48 HORAS		DÍAS DE ESTADIA	
ALTA VOLUNTARIA				AUTORIZADO		DEFUNCIÓN MAS DE 48 HORAS		DÍAS DE REPOSO	

I. MÉDICOS TRATANTES				
NOMBRE Y APELLIDOS		ESPECIALIDAD	SELLO Y NÚMERO DE DOCUMENTO DE IDENTIFICACIÓN DEL PROFESIONAL	PERÍODO DE RESPONSABILIDAD
1.	Dr. CARLOS ANTONIO ROBLES MEDRANDA	GASTROENTEROLOGO	Dr. ROBLES MEDRANDA CARLOS ANTONIO GASTROENTEROLOGO Cedula No. 1307189140	

J. DATOS DEL PROFESIONAL RESPONSABLE				
FECHA	HORA	PRIMER NOMBRE	PRIMER APELLIDO	SEGUNDO APELLIDO
2025-10-24		Dr. CARLOS	ROBLES	MEDRANDA
NÚMERO DE DOCUMENTO DE IDENTIFICACIÓN		FIRMA		SELLO
1307189140				 Dr. ROBLES MEDRANDA CARLOS ANTONIO GASTROENTEROLOGO Cedula No. 1307189140
ELABORADO POR:	Dr. ROBLES MEDRANDA CARLOS ANTONIO		REVISADO POR:	Dr. ROBLES MEDRANDA CARLOS ANTONIO